

Rua Michel Dalla, 31 - Centro - Colatina/ES - CEP: 29700-100  
www.laboratoriomaia.com.br | Telefone: 3721-1288

1/1

Nome : **RAQUEL TESCH ROCHA** Data Atend. : 08/04/2021 - 07:51:24  
Solicitante : FABIANI LECCO LOUREIRO N° Atend. : **001-65842-85**  
Convênio : SAO BERNARDO SAÚDE PATOLOGIA INTERNAÇ Procedência : Matriz  
Data Nasc. : 13/03/1989 Idade : 32 anos

## LAUDO HISTOPATOLÓGICO

**EXAME:** B21-1787

### DADOS CLÍNICOS:

TPP às 36 semanas de gestação + trombofilia em uso de enoxaparina 40 mg + hipotireoidismo. G5P2A2 - 1PN + 1PC anteriores.

### MACROSCOPIA:

Recebemos para exame placenta de formato arredondado, pesando 545 gramas e medindo 15,0 x 13,0 x 3,5 cm. Apresenta borda regular. Membranas fetais amareladas e transparente. Cordão umbilical com inserção central medindo 2,5 x 1,5 cm. Aos cortes, presença de 3 vasos em meio a geleia branca. A face fetal é hipotransparente, com trabeculação presente, deixando ver vasos coriônicos de calibre normal e de distribuição radial/. Face materna apresentando lobos bem delimitados, de cor castanha. Aos cortes o tecido é esponjoso de coloração vinho. Identificação dos blocos: 1 - cordão umbilical; 2 - membranas fetais; 3 - inserção do cordão; 4 e 5 - disco placentário; inclusão parcial)

**MÉTODO DE COLORAÇÃO:** HEMATOXILINA E EOSINA



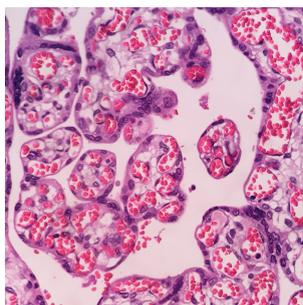

### CONCLUSÃO:

"PLACENTA":

- **PLACENTA DE TERCEIRO TRIMESTRE GESTACIONAL PRÉ TERMO, apresentando corioangiiose, leve deposição de fibrina perivilos e focos de calcificação distrófica;**
- **Cordão umbilical e membranas coriônica e amniótica sem alterações;**
- **Não foram identificados processos inflamatórios.**

Liberação: 23/04/2021

Laudo assinado Eletronicamente por Dra. Camila Cerqueira Andrade CRM-ES 12904, RQE 8303

ASSINATURA DIGITAL

BA9EB5B0B5B0B099B099AB9EAB9EAB9EB0B7B0B7A8AC9A909C989C989C989C98